

Koronararterienanomalien: Diagnostik und Klassifikation auf Basis der CT und MRT des Herzens – von ALCAPA bis Terminationsanomalie

Coronary Artery Anomalies: Diagnosis and Classification based on Cardiac CT and MRI (CMR) – from ALCAPA to Anomalies of Termination

Autoren

Philipp Heermann, Walter Heindel, Christoph Schülke

Institut

Department of Clinical Radiology, University Hospital Münster (UKM), Münster, Germany

Key words

coronary artery anomalies, Bland-White-Garland syndrome, ALCAPA syndrome, anomalous origin of a coronary artery, myocardial bridging, coronary artery fistula, Cardiac CT, Cardiac MRI (CMR)

eingereicht 1.6.2016

akzeptiert 26.9.2016

Bibliografie

DOI <http://dx.doi.org/10.1055/s-0042-119452>

Online-Publikation: 1.12.2016 | Fortschr Röntgenstr 2017; 189: 29–38

© Georg Thieme Verlag KG Stuttgart · New York

ISSN 1438-9029

Korrespondenzadresse

Dr. Philipp Heermann

Department of Clinical Radiology, University Hospital Münster

Albert-Schweitzer-Campus 1

48149 Münster

Germany

Tel.: ++49/251/8347310

philipp.heermann@ukmuenster.de

ZUSAMMENFASSUNG

Hintergrund Die Koronararterienanomalien umfassen ein klinisch variables und anatomisch variantenreiches Spektrum von Koronargefäß-anlagevarianten bis hin zu pathophysiologisch relevanten Anomalien. Ein Großteil der Anlagevarianten ist hämodynamisch ohne Relevanz und wird häufig inzidentell nachgewiesen. Die große Bedeutung der Diagnostik von Koronararterienanomalien leitet sich aus den wenigen Anomalien ab, die pathophysiologisch entweder einen Shunt mit der Folge von Myokardischämien begründen oder die insbesondere ventrikuläre Tachyarrhythmien mit dem erhöhten Risiko eines plötzlichen Herztodes verursachen können.

Methode Die Übersichtsarbeit basiert auf einer Literaturrecherche in PubMed mit den Stichwörtern „coronary artery“ und/oder „anomaly“ und/oder „anomalous origin“ und/oder „myocardial bridging“ und/oder „coronary artery fistula“ und/oder „Bland-White-Garland“ und/oder „ALCAPA“.

Ergebnisse und Schlussfolgerung Anatomisch kann man die Koronararterienanomalien in Abgangs-, Verlaufs- und Terminationsanomalien unterteilen. Bildgebende anatomische Diagnostik der Wahl ist die EKG-getriggerte oder -gatede Multislice-CT (MSCT) des Herzens, die alle drei genannten Koronargefäßabschnitte aufgrund einer hohen Ortsauflösung und der Möglichkeit der multiplanaren Reformatierungen darstellen kann und somit die Zuordnung zu vorgenannten Klassifikationskategorien ermöglicht. Die Bedeutung der Magnetresonanztomografie (MRT) liegt neben der strukturellen insbesondere in der funktionellen Beurteilung des Herzens. Grundlage hierfür ist die Analyse der myokardialen Kontraktilität und der Perfusion in Ruhe sowie unter medikamentöser Belastung. Ferner können potenzielle Shuntvolumina phasenkontrastbasiert oder planimetrisch quantifiziert werden.

Kernaussagen

- Koronararterienanomalien werden in Abgangs-, Verlaufs- und Terminationsanomalien unterteilt.
- Hauptaufgabe in der bildgebenden Diagnostik ist die Unterscheidung hämodynamisch relevanter Koronararterienanomalien von reinen Normvarianten.
- Bildgebungsmodalität der Wahl zur anatomischen Darstellung ist die MSCT, wohingegen die MRT des Herzens zur strukturellen und funktionellen Untersuchung durchgeführt wird.

Zitierweise

- Heermann P, Heindel W, Schülke C. Coronary Artery Anomalies: Diagnosis and Classification based on Cardiac CT and MRI (CMR) – from ALCAPA to Anomalies of Termination. Fortschr Röntgenstr 2017; 189: 29–38

ABSTRACT

Background Coronary artery anomalies encompass a clinically and anatomically variable spectrum including physiological variants and pathophysiologically relevant anomalies. The majority of the variants has no hemodynamic relevance and is often detected accidentally. The recognition of the rare and relevant anomalies that cause either relevant shunt volumes leading to myocardial ischemia or ventricular tachyarrhythmias with the risk of sudden cardiac death is of major importance.

Methods This review is based on a literature search in PubMed conducted using the key words “coronary artery” and/or “anomaly” and/or “anomalous origin” and/or “myocardial bridging” and/or “coronary artery fistula” and/or “Bland-White-Garland” and/or “ALCAPA”.

Results and Conclusion Coronary artery anomalies can be anatomically subdivided into anomalies of origin, course and termination. The method of choice for anatomical imaging is ECG-triggered or gated multislice CT (MSCT) that provides high spatial resolution and the capability of multiplanar reconstructions. It facilitates the delineation of the precise course of all three coronary arteries and thus allows for correct classification in the ana-

tomical classification system of coronary artery anomalies. The strengths of cardiac magnetic resonance imaging (CMR) are the evaluation of cardiac morphology, myocardial tissue properties and myocardial function. Ba-

sic methods are the analysis of myocardial contraction and perfusion with and without pharmacologic stress. Furthermore, potential shunt volumes could be quantified by phase contrast imaging or volumetry.

Einleitung

Die Koronararterienanomalien umfassen anatomisch und klinisch ein breites, variantenreiches und komplexes Manifestationsspektrum innerhalb der Gruppe der kongenitalen Herzfehler [1–6]. Ihre klinische Bedeutung leitet sich aus den fakultativ auslösbaren Myokardischämien und ventrikulären Tachyarrhythmien (VT) mit der potenziellen Komplikation des plötzlichen Herztodes ab. Letzterer wird bei asymptomatischen, jungen, sportaktiven Individuen im Falle einer mit dem plötzlichen Herztod zeitlich assoziierten

gesteigerten physischen Aktivität in bis zu 15 % durch Koronararterienabgangs-anomalien ausgelöst [1, 2, 5–7]. Der Fokus dieser Übersichtsarbeit liegt auf der radiologischen, primär computertomografisch basierten Diagnostik und systematischen Klassifikation (► **Tab. 1**) der anatomischen Anlagevarianten und der sich hieraus ergebenden Pathophysiologien.

Die Herausforderung bei der Begründung einer Klassifikation liegt einerseits in der Erfüllung intuitiver, im klinischen Alltag umsetzbarer Kriterien und andererseits in der Erzielung einer umfassenden Repräsentanz des Manifestationsspektrums. Dieses wird in der Literatur in Abgangs-, Verlaufs- und Terminationsanomalien unterteilt.

Diese Kategorien werden unter pathophysiologischen und klinischen Aspekten weiter in hämodynamisch relevante – d. h. mit Shunts, Ischämien, VT und plötzlichem Herztod assoziierte – und in nicht hämodynamisch relevante bzw. klinisch asymptotische koronararterielle Anomalien unterteilt (► **Tab. 1**) [4, 6].

► **Tab. 1** Übersicht über die Koronararterienanomalien [4, 6].

Koronararterienanomalien	
hämodynamisch relevant	hämodynamisch nicht relevant
Abgangs-anomalien	
anomaler Abgang der LCA aus der PA (ALCAPA-/Bland-White-Garland-Syndrom)	hoher Koronararterienabgang (> 1 cm oberhalb der sinotubulären Junktion)
anomaler Abgang einer CA vom kontralateralen CS (ACAOS) mit interarterieller Verlaufsform	Abgang außerhalb der CS <ul style="list-style-type: none"> posteriorer nicht koronarer Sinus Aorta ascendens (z. B. „high takeoff“) linker, rechter Ventrikel Aortenbogen, Aorta desc., A. bronchialis A. subclavia, A. thoracica interna, A. carotis
	multiple Ostien (z. B. Fehlen eines LCA Hauptstammes)
	ACAOS mit <ul style="list-style-type: none"> retroaortaler transseptaler/subpulmonischer präpulmonischer Verlaufsform
Verlaufs-anomalien	
Myokardbrücke	
	Duplikatur
	Kreuzung von Koronararterien-segmenten
Terminations-anomalien	
koronararterielle Fistel (CAF)	koronare Arkade
	extrakardiale systemische Termination

ACAOS: anomalous origin of a coronary artery from the opposite sinus; ALCAPA: anomalous origin of the left coronary artery from the pulmonary artery; CA: Koronararterie; CS: Koronarsinus; LCA: linke Koronararterie; PA: Pulmonalarterie.

Abgangs-anomalien der Koronararterien

Anomaler Abgang der linken Koronararterie (LCA) aus einer Pulmonalarterie ALCAPA (engl. anomalous origin of the left coronary artery)/Bland-White-Garland syndrome

Das ALCAPA-Syndrom ist eine seltene kongenitale Koronararterienanomalie, die 1/300 000 Lebendgeborene betrifft und einen Anteil



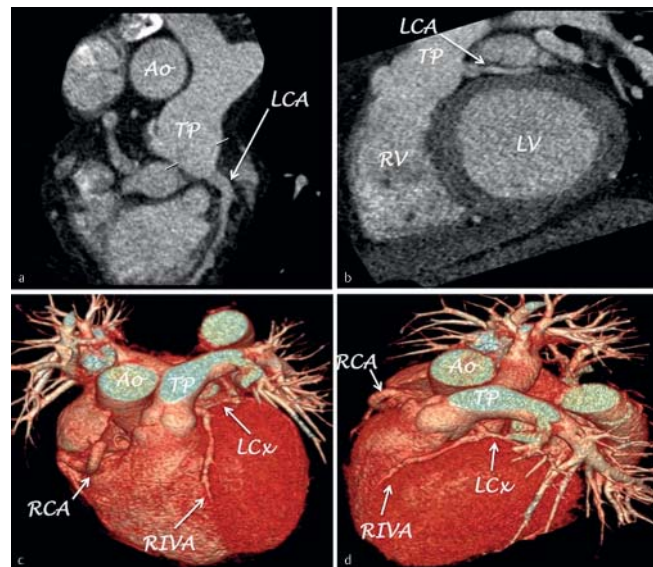

► **Abb. 1** ALCAPA-/Bland-White-Garland-Syndrom; **a, b** MPR einer CT-Koronarangiografie mit anomalem Abgang der LCA aus dem TP; **c, d** VRT mit anomalem Abgang der LCA aus dem TP. (ALCAPA: anomalous origin of the left coronary artery from the pulmonary artery; Ao: Aorta; LCA: linke Koronararterie; LCx: Ramus circumflexus; MPR: multiplanare Rekonstruktion; RCA: rechte Koronararterie; TP: Truncus pulmonalis; VRT: Volumen-Rendering-Technik).

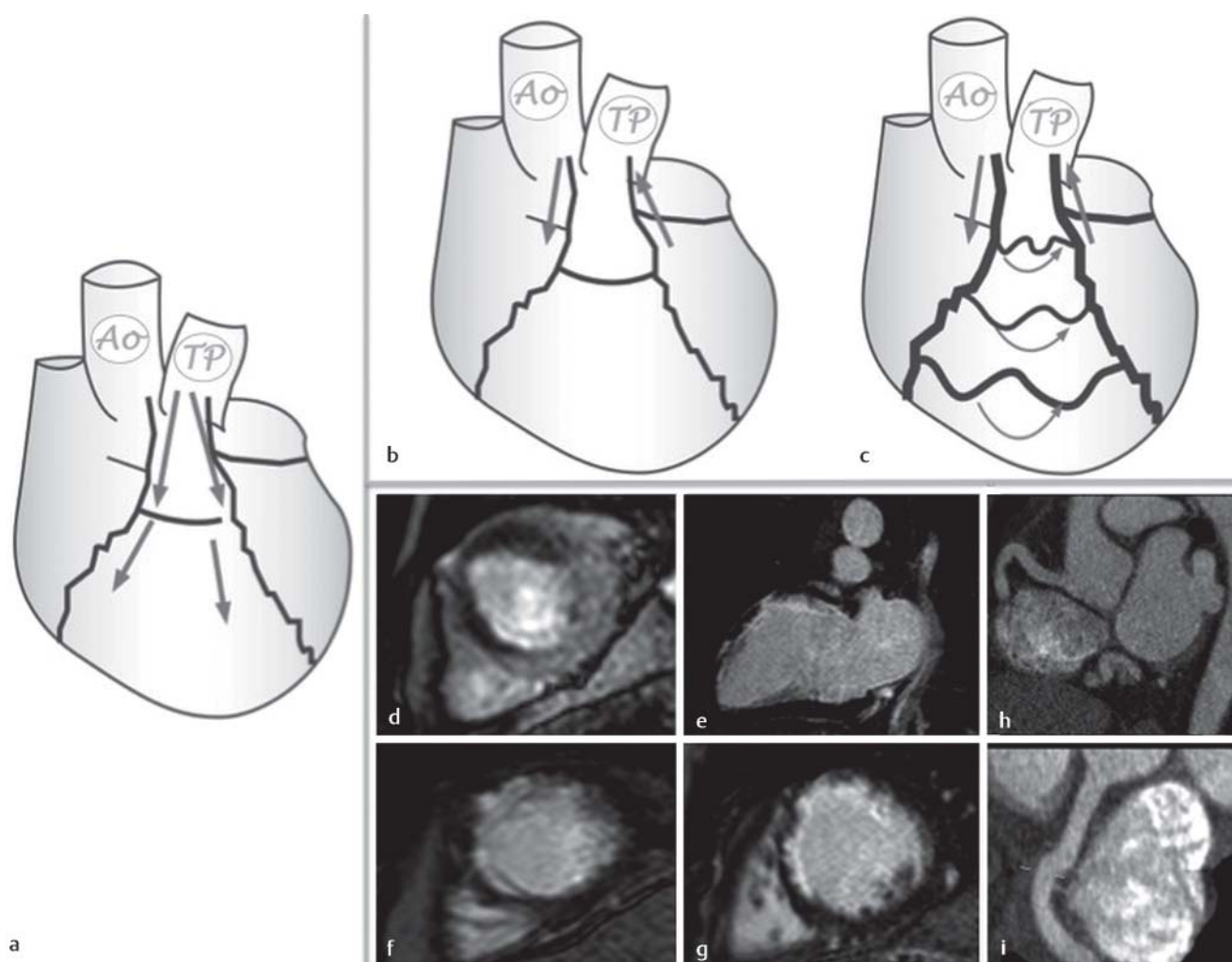

► **Abb. 2** Pathophysiologie bei ALCAPA-Syndrom vom infantilen und adulten Typ; **a** pränatale und frühe postnatale koronararterielle Zirkulation: offener DAB; Psyst = Ppul; antegrader Blutfluss in LCA und RCA; **b** infantiler Typ: Verschluss DAB; Psys > Ppul: Flussumkehr in LCA in Richtung TP; fehlende Kollateralisierung von RCA zu LCA; **c** adulter Typ: Psys > Ppul; Flussumkehr in LCA; Kollateralisierung zwischen RCA und LCA mit Dilatation der RCA; **d** MR-Perfusion: Perfusionsverzögerung der Anteroseptalwand; **e–g** IR-LGE-Sequenzen mit subendokardialen Infarkt anteroseptal; **e** 2Ch; **f** SA apikal; **g** SA mittventrikulär; **h, i** CT-MPR einer dilatierten RCA beim adulten Typ; (DAB: Ductus Arteriosus Botalli; Ppul: pulmonalarterieller Druck; Psys: systemarterieller Druck; IR-LGE: inversion-recovery-Late-Gadolinium-Enhancement, weitere Abkürzungen Abb. 1).

von 0,25–0,5% in der Gruppe der kongenitalen Herzfehler repräsentiert [1, 2, 8, 9]. Es ist charakterisiert durch eine Abgangs-anomalie der linken Koronararterie (LCA) aus dem Truncus pulmonalis (TP) bzw. aus einer Pulmonalarterie (PA) (► **Tab. 1**, ► **Abb. 1**) [8–11]. Diese Abgangsvariante hat zunächst in der pränatalen und frühen neonatalen Phase keine Auswirkungen auf die Hämodynamik der Herzkranzgefäße. Durch den offenen Ductus arteriosus Botalli (DAB) gleichen sich die Blutdruckverhältnisse zwischen Systemkreislauf und pulmonalarteriellen Kreislauf. Hierdurch ist zunächst noch ein Vorwärtsfluss in der LCA aus der PA gewährleistet (► **Abb. 2a**). Mit dem physiologischen Verschluss des DAB sinkt der Druck im pulmonalarteriellen Kreislauf. Dies hat eine abnehmende Flussrate in der LCA zur Folge, die schließlich zu einer Flussumkehr des oxygenierten Blutes in Richtung der PA führt. Es entsteht ein Links-Rechts-Shunt, indem oxygeniertes Blut über die LCA der PA zugeführt wird (► **Abb. 2b, c**) [8, 9]. Man unterscheidet zwei Formen des ALCAPA-Syndroms, den infantilen (► **Abb. 2b**) und den adulten Typ (► **Abb. 2c**) [8, 9].

Der adulte Typ zeichnet sich durch eine kompensatorische Ausbildung von Kollateralen zwischen der physiologisch aus der Aorta abgehenden RCA und der LCA aus [8, 9, 12]. Diese Kollateralen können das Shuntvolumen im Einzelfall variabel kompensieren (► **Abb. 2**). Die Bandbreite der klinischen Manifestationen reicht vom asymptomatischen Verlauf bis zur Dekompensation der koronararteriellen Kollateralkreisläufe mit der Folge der klinischen Demaskierung einer potenziell zugrunde liegenden, zuvor chronisch subklinischen Ischämie. Aus der Ischämie können eine ischämische Kardiomyopathie, eine sekundäre Mitralklappeninsuffizienz oder ventrikuläre Arrhythmien hervorgehen, wobei letztere das Risiko des plötzlichen Herztodes erhöhen [1, 8, 11, 13].

Beim infantilen Typ hingegen bleibt die Ausbildung der Kollateralen zwischen RCA und LCA aus (► **Abb. 2**). Symptombeginn in Form von Blässe, ausgeprägtem Schwitzen, Dyspnoe und Brustschmerz ist die 4.–8. Lebenswoche [8, 9]. Die fehlende Versorgung des LV-Myokards durch oxygeniertes Blut führt zu Myokardinfarkten (► **Abb. 2d–g**). Diese können eine sekundäre Mitralklappeninsuffi-



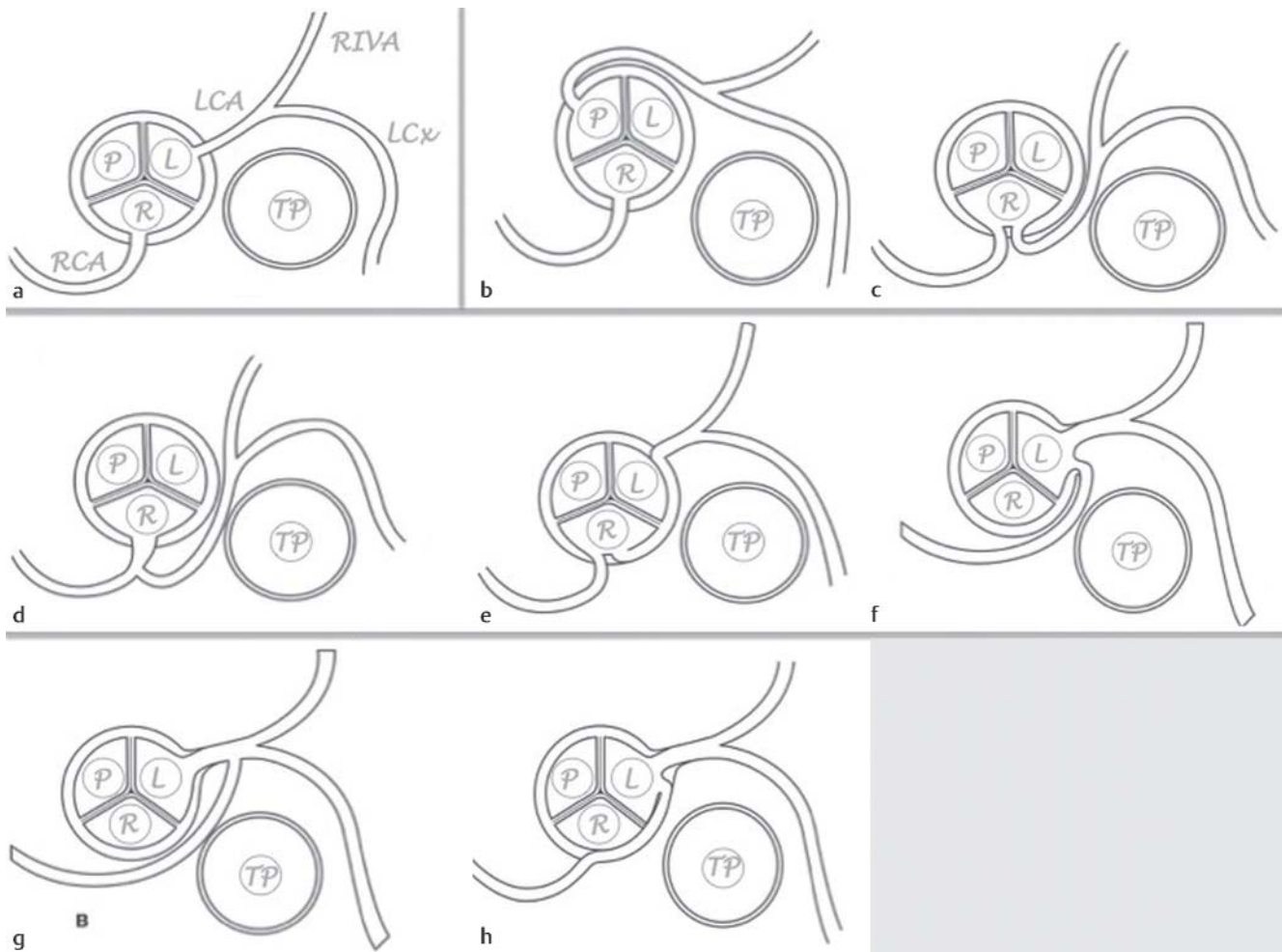

► **Abb. 3** Varianten koronararterieller Abgangs anomalien auf Ebene der Koronarsinus; **a** normale Anatomie als Referenz; **b** anomaler Abgang der LCA aus dem posterioren Sinus; **c–h** ACAOS; **c–e** anomaler Abgang der LCA aus dem RCS mit interarterieller Verlaufsform; **c** 2 Ostien mit getrenntem Abgang von LCA und RCA aus RCS; **d** ein Ostium und gemeinsamer Hauptstamm; **e** intramuraler Verlauf in der Aortenwand; **f–h** anomaler Abgang der RCA aus dem LCS mit interarterieller Verlaufsform; Zusatzvarianten; **f–h** vergleichbar zu **c–e**; (ACAOS: anomalous origin of a coronary artery from the opposite sinus; LCS: linker Koronarsinus; RCS: rechter Koronarsinus; weitere Abkürzungen Abb. 1).

zienz und eine ischämische Kardiomyopathie mit Herzinsuffizienz verursachen. Ohne eine Korrekturoperation beträgt die Mortalität in den ersten Lebenswochen bis -monaten 90 % [8, 11, 12].

Bildgebungsmodalitäten der Wahl sind die Multislice-CT (MSCT) und die Magnetresonanztomografie (MRT) des Herzens (► **Abb. 1, 2**). Die primären bildmorphologischen Charakteristika des ALCAPA-Syndroms sind der Nachweis der Abgangs anomalie (► **Abb. 1**) sowie des Links-Rechts-Shunts mit retrogradem Fluss aus der LCA in die PA. Die MSCT – mit entsprechend hoher Ortsauflösung und der Möglichkeit multiplanarer Rekonstruktionen – ermöglicht die direkte morphologische Darstellung der anatomischen Abgangsvariante (► **Abb. 1**) [8, 14]. Proximale Koronargefäßabschnitte und Abgangsvarianten aus der Aorta thoracalis oder dem TP können auch im Rahmen einer MR-Angiografie dargestellt werden, die Diagnostik mittels MSCT ist jedoch robuster gegenüber Artefakten. Die funktionelle Beurteilung gelingt durch die MRT mit Cine-Sequenzen, die vergleichbar der kathetergestützten Koronarangiografie die Flussumkehr in der LCA nachweisen können [8, 15]. Sekundäre bildmorphologische Charakteristika des adulten Typs sind

eine dilatierte, elongierte RCA (► **Abb. 2**) und dilatierte interkoronararterielle Umgehungskreisläufe, die in der MSCT besser als in der MRT dargestellt werden können. Des Weiteren sind in diesem Zusammenhang eine LV-Dilatation, regionale LV-Wandbewegungsstörungen und eine sekundäre Mitralklappeninsuffizienz anzuführen, die wiederum die Detektionsdomäne der MRT sind. Bewegungsstörungen werden mittels Cine-Sequenzen, zugrunde liegende Infarktareale durch Late-Gadolinium-Enhancement- (LGE-) Sequenzen nachgewiesen (► **Abb. 2**) [8, 15, 16].

Therapeutisch ist eine Korrekturoperation bei Erstdiagnose im Neugeborenenalter und beim adulten Typ in Kombination mit dem Nachweis einer eingeschränkten LV-Funktion oder eines ausgedehnten subendokardialen LGE indiziert (► **Abb. 2**) [2, 8, 17, 18]. Bevorzugt werden 2-Koronargefäßsystem-Korrekturoperationen. Hierzu zählen die bei Neugeborenen favorisierte Reimplantation der LCA in die Aorta („coronary button transfer“), das artverwandte Takeuchi-Manöver mit Baffle zwischen pulmonalarteriellem Ostium und aortaler Anastomose im pulmonalarteriellen Gefäßlumen sowie die aortokoronare Bypass-Operation in Kombi-



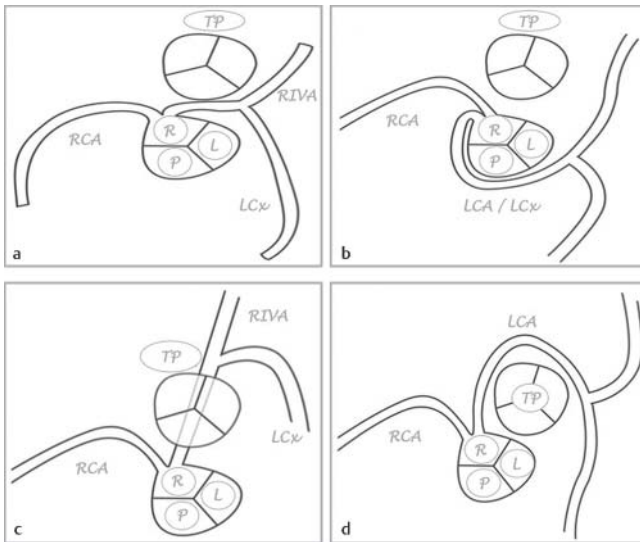

► **Abb. 4** Verlaufsvarianten bei ACAOS (LCA aus RCS); **a** interarterieller Verlauf; **b** retroaortaler Verlauf; **c** transeptaler/subpulmonischer Verlauf; **d** präpulmonischer Verlauf; (ACAOS: anomalous origin of a coronary artery from the opposite sinus; weitere Abkürzungen Abb. 1 – 3).

nation mit der Ligatur des anomalen LCA-Abganges aus der PA [1, 8, 17 – 19].

Anomaler Abgang einer Koronararterie vom kontralateralen oder nicht koronaren Sinus ACAOS (engl. anomalous origin of a coronary artery from the opposite sinus) und assoziierte Gefäßverlaufsvarianten – interarteriell, retroaortal, transeptal/subpulmonisch, präpulmonisch

Innerhalb der Gruppe der Abgangs anomalien einer Koronararterie aus dem kontralateralen Koronarsinus (ACAOS) werden vier Varianten unterschieden. Der Abgang der LCA aus dem rechten Koronarsinus (RCS) (► **Abb. 3**), der Abgang der rechten Koronararterie (RCA) aus dem linken Koronarsinus (LCS) (► **Abb. 3**), die Abgangs anomalie des Ramus circumflexus (LCx) oder des Ramus interventricularis anterior (RIVA) aus dem RCS (► **Abb. 4**) und der Abgang entweder der RCA oder der LCA aus dem nicht koronaren Sinus als seltenste Variante (► **Abb. 3**). Die jeweilige Koronararterie kann in diesem Zusammenhang am jeweils gegenüberliegenden Koronarsinus aus einem separaten Ostium (► **Abb. 3**) oder mit dem originären Koronargefäß aus einem gemeinsamen Koronararterienstamm entspringen (► **Abb. 3**) [3, 4, 20].

Die Inzidenz des ACAOS der zwei großen Koronararterien wird mit 1,07% bei einer Gesamtinzidenz aller Koronararterienanomalien von ca. 5,64% angegeben [1, 2, 5, 6]. Die Inzidenz des anomalen Abganges der RCA aus dem LCS beträgt 0,92%, für den Abgang der LCA aus dem RCS 0,15% [5, 6]. Der LCx ist das Gefäß, das mit 0,67% am häufigsten aus dem RCS entspringt (► **Abb. 4**) [4 – 6].

Assoziiert mit dem ACAOS kreuzt die Koronararterie im weiteren Gefäßverlauf auf die jeweils kontralaterale Herzhälfte, die ihr zu versorgendes Gefäßterritorium vorhält [3, 4, 20]. In diesem Zusammenhang sind anatomisch vier kreuzende Verlaufsformen be-

kannt, die jeweils auf jede der vier vorgenannten Varianten des ACAOS anwendbar sind (► **Abb. 4**). Hierzu zählen der interarterielle (► **Abb. 4 – 6**), der retroaortale (► **Abb. 4, 7**), der transeptale bzw. subpulmonische (► **Abb. 4**) sowie der präpulmonische Verlauf (► **Abb. 4**) (► **Tab. 1**) [4]. Dieser anatomischen Klassifikation wird noch eine pathophysiologische Spezifikation angefügt, indem die Verlaufsvarianten in hämodynamisch relevante und nicht relevante Formen unterteilt werden [4]. Zu den hämodynamisch nicht relevanten Verlaufsformen gehören die retroaortale (► **Abb. 4, 7**), die transeptale (► **Abb. 4**) sowie die präpulmonische Kreuzung (► **Abb. 4**) (► **Tab. 1**) [4]. Als hämodynamisch relevant einzustufen ist hingegen der interarterielle Verlauf, der mit dem plötzlichen Herztod assoziiert sein kann (► **Tab. 1**, ► **Abb. 4 – 6**) [1, 2, 4, 20, 21].

Vor dem Hintergrund der kritischen Hämodynamik kann zusätzlich ein bezüglich der Passagelänge variabler intramuraler, d. h. in der Gefäßwand der Aorta ascendens eingebetteter Verlauf, des jeweiligen Koronargefäßes detektiert werden (► **Abb. 3**). Dieser potenziell mit dem interarteriellen Kreuzungstyp kombinierte Verlauf kann als pathophysiologisch relevanter Kofaktor für eine resultierende kritische Hämodynamik angesehen werden [20, 21]. Weitere, zu einer kritischen Hämodynamik beitragende anatomische Kofaktoren sind ein schlitzförmig konfiguriertes Koronarostium („slit-like ostium“) und ein Gefäßabgang aus dem Koronarsinus im spitzen Winkel („acute angle take-off“) (► **Abb. 6**) [20, 21].

Dem plötzlichen Herztod liegt ätiologisch bei zeitlich enger Assoziation mit gesteigerter physischer Aktivität die Gruppe der Koronararterienabgangs anomalien in bis zu 15% zugrunde [1, 5 – 7]. Bei jungen Athleten mit plötzlichem Herztod und gleichzeitig nachgewiesener Koronararterienabgangs anomalie wird die interarterielle Verlaufsform in 80% als ursächlich detektiert [1]. Weitere klinische Manifestationen können Brustschmerzen, Arrhythmien, LV-Dysfunktionen oder belastungsinduzierte Synkopen sein [1]. Patienten mit überlebtem plötzlichem Herztod oder mit der Präsentation der angeführten Klinik sollten hinsichtlich koronararterieller Abgangs- und Verlaufs anomalien abgeklärt werden [1].

Die diagnostische Modalität der Wahl stellt hierbei entweder die MSCT-Koronarangiografie oder die MRT des Herzens mit einer MRA der Herzkranzgefäße dar, wobei mittels erstgenannter Methode auch distale Abschnitte der Koronararterien und Gefäßverlaufs anomalien detektiert werden können [1, 2]. Angaben zu den Prävalenzen der Koronararterienanomalien und insbesondere des ACAOS stützen sich auf die Ergebnisse aus Koronarangiografieserien. Die kathetergestützte Koronarangiografie stellte vor den technischen Weiterentwicklungen der MSCT die diagnostische Modalität der Wahl für die Detektion der Koronararterienanomalien dar. Zahlreiche Studien haben jedoch ergeben, dass die MSCT-Koronarangiografie der konventionellen Angiografie in der Detektion der Koronararterienanomalien überlegen ist; nur ca. 53 – 55% der durch MSCT-Koronarangiografie detektierten Anomalien konnten durch die kathetergestützte Angiografie detektiert werden [3, 22]. Die funktionelle Beurteilung ist vergleichbar zum ALCAPA-Syndrom die Domäne der MRT. Eine die operative Therapieentscheidung beeinflussende Myokardischämie kann mit einer MR-Perfusion des Myokards im Rahmen einer pharmakologisch induzierten Stress-MRT nachgewiesen werden [1, 2]. Zur Vervollständigung der Übersicht über die verfügbaren nicht



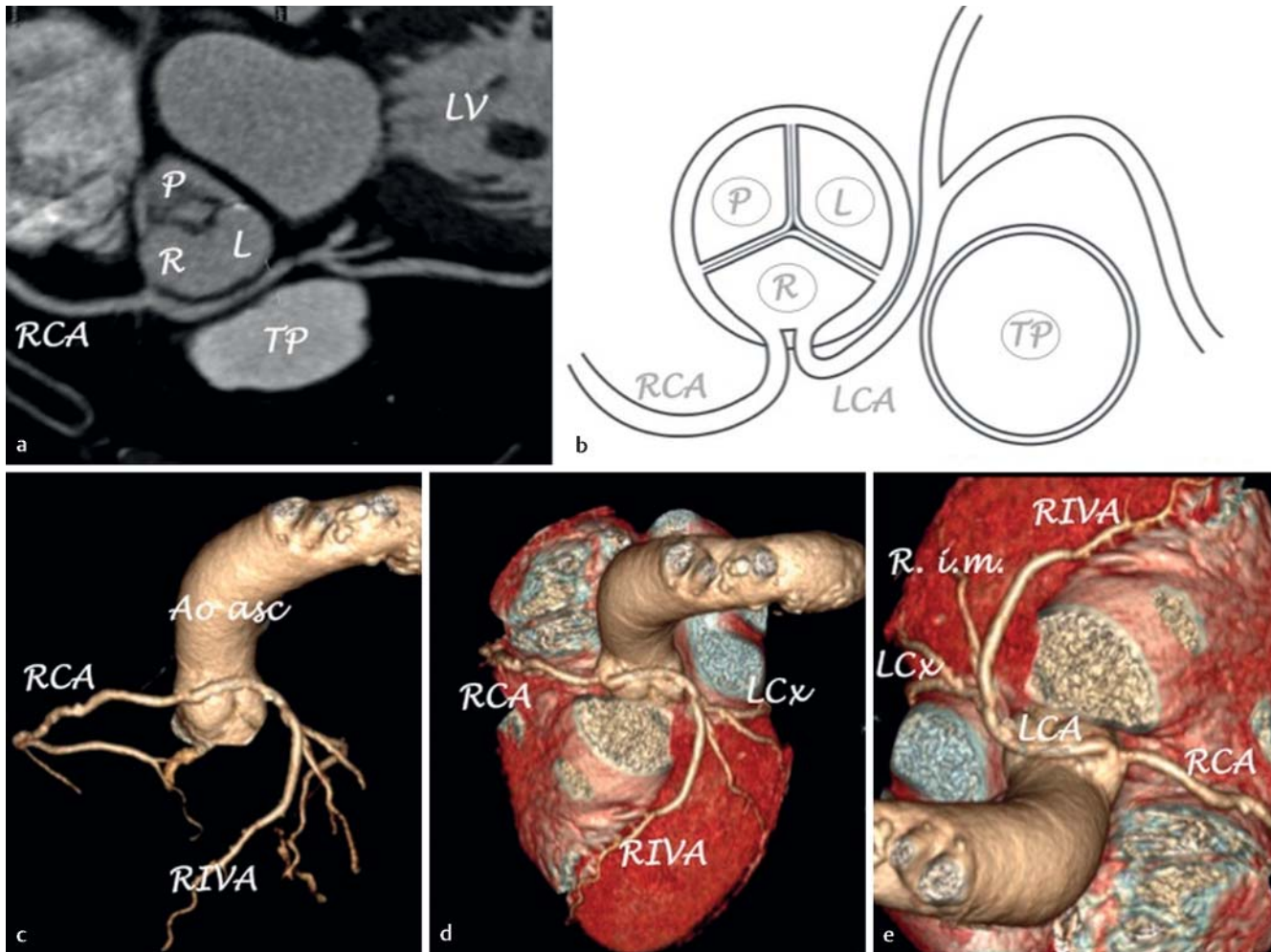

► **Abb. 5** Anomaler Abgang der LCA aus dem RCS mit interarteriellem Verlauf; **a** gefäßverlaufsadaptierte/„curved“ Rekonstruktion; **b** Schema; **c** CT-VRT-Koronargefäßbaum; **d, e** CT-VRT des Herzens in variierenden Ansichten; (Ao asc: Aorta ascendens; CT: Computertomografie; L: linker Koronarsinus; LCA: linke Koronararterie; LCx: Ramus circumflexus; LV: linker Ventrikel; P: posteriorer Koronarsinus; R, RCS: rechter Koronarsinus; RCA: rechte Koronararterie; R.i. m.: Ramus intermedius; RIVA: Ramus interventricularis anterior; TP: Truncus pulmonalis; VRT: Volumen-Rendering-Technik).

invasiven Bildgebungsmodalitäten zur Detektion myokardialer Ischämien sind aber neben der Stress-MRT des Herzens ergänzend die Dobutamin-Stress-Echokardiografie und nuklearmedizinische Verfahren, z. B. in Form der Myokardszintigrafie, anzuführen [23].

Therapeutisch stehen für die hämodynamisch relevanten Abgangs- und Verlaufsanomalien grundsätzlich chirurgische Revascularisationsverfahren sowie kathetergestützte perkutane koronararterielle Interventionen (PCI, engl. percutaneous coronary interventions) zur Verfügung [1, 20, 24, 25]. Unter den chirurgischen Therapieoptionen sind die koronaren Bypass-Operationen, die aufgrund potenzieller Komplikationen zunehmend weniger favorisiert werden, anzuführen – hier u. a. Stenosen und Okklusionen des Bypasses infolge konkurrierenden Flusses aus der anomal verlaufenden, bei nicht durchgeführter Ligatur durchgängigen Koronararterie [24]. Weitere chirurgische Verfahren stellen die koronare Reimplantation anomaler Koronararterienabgänge, die anteriore oder laterale pulmonalarterielle Translokation oder die operative Freilegung eines intramural in der Aortenwand verlaufenden Koronararteriensegmentes („unroofing“) [1, 20] dar.

Die Indikation zur chirurgischen Therapie besteht nach den Empfehlungen des American College of Cardiology/der American Heart Association von 2008 bei ACAOS mit interarterieller Verlaufsform; zusätzlich zum interarteriellen Verlauf bei anomalem Abgang der LCA aus dem RCS (► **Abb. 5**) wird bei anomalem Abgang der RCA aus dem LCS (► **Abb. 6**) der Nachweis einer assoziierten Ischämie im entsprechenden Gefäßterritorium gefordert [1, 2].

Weitere Abgangs anomalien ohne hämodynamische Relevanz

Hierzu zählen der Nachweis multipler Koronarostien innerhalb der Koronarsinus, exemplarisch resultierend in einem separaten Abgang des RIVA und des LCx aus dem LCS und der sogenannte hohe Koronararterienabgang („high takeoff“, „high origin“) (► **Tab. 1**) [3, 4]. Letztere Abgangs anomalie ist definiert als Ursprung des linken oder rechten Koronarostiums > 1 cm oberhalb des sinotubulären Überganges, häufiger bei der RCA zu beobachten und mit dem potenziellen Nachweis einer bikuspiden Aortenklappe vergesellschaftet [3]. Die Abgangs anomalie hat keine hämodynamische Re-



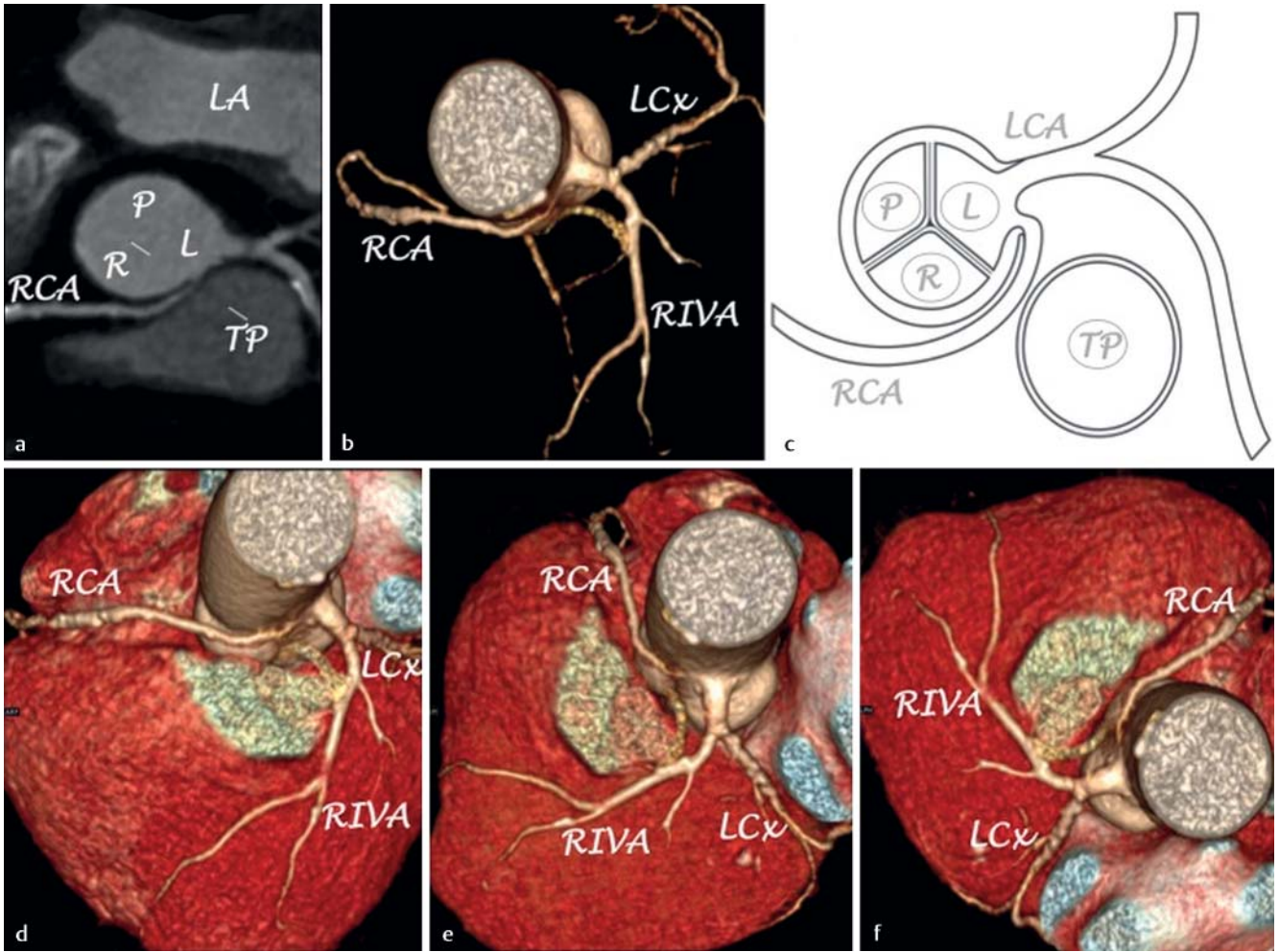

► **Abb. 6** Anomaler Abgang der RCA aus dem LCS mit interarteriellem Verlauf; **a** gefäßverlaufsadaptierte/„curved“ Rekonstruktion; **b** CT-VRT-Koronargefäßbaum; **c** Schema; **d–f** CT-VRT in variierenden Ansichten; (LCS: linker Koronarsinus; weitere Abkürzungen Abb. 5).

levanz, ihr akzidenteller Nachweis spielt jedoch im Rahmen einer CT-koronarangiografischen Evaluation vor geplantem Aortenklappen- oder Aorta ascendens-Ersatz eine wichtige Rolle [3].

Verlaufsanomalien der Koronararterien

Unter den Verlaufsanomalien unterscheidet man den intramuralen (syn. intramyokardialen, engl. „myocardial bridging“) Verlauf (► **Tab. 1**, ► **Abb. 8**), die Kreuzung zweier Koronargefäßsegmente aus unterschiedlichen Koronararterien und die Duplikatur einer Koronararterie [4, 6]. Letztere Verlaufsanomalie ist am häufigsten entlang des RIVA zu detektieren. Sie ist charakterisiert durch einen kurzen, im Sulcus interventricularis anterior (SIVA) vor dem Erreichen des Apex endenden LCA-Gefäßast und einen längeren akzessorisch aus der LCA oder RCA abgehenden Gefäßast, der den Apex versorgt. Diese Verlaufsanomalie hat keine hämodynamische Relevanz, spielt aber im Rahmen der CT-koronarangiografischen Evaluation vor geplanter aortokoronarer Bypass-Operation als akzidenteller Befund eine bedeutende Rolle [4]. In Abgrenzung zur interarteriellen Kreuzung wurden die hämodynamisch nicht relevanten koronararteriellen kreuzenden Varianten

in Form der retroaortalen (► **Abb. 4**, **7**), transseptalen (► **Abb. 4**) und präpulmonischen (► **Abb. 4**) Variante als weitere Verlaufsanomalien bereits in Kombination mit dem ACAOS angeführt.

Myocardial bridging

Physiologisch verlaufen die Koronararterien subepikardial. Die Myokardbrücke ist definiert durch ein Koronararteriensegment, das intramyokardial zirkulär von Herzmuskelgewebe umgeben wird (► **Tab. 1**, ► **Abb. 8**) und unter der systolischen Kontraktion komprimiert werden kann [4, 26–30]. Die häufigste Lokalisation ist der mittlere Abschnitt des RIVA [4, 26–30]. Es besteht eine deutliche Diskrepanz zwischen den Daten zur Prävalenz von Myokardbrücken aus kathetergestützten Angiografieserien (0,5–2,5%) und aus Autopsien (15–85%) [4, 26, 28].

In den meisten Fällen stellt die Myokardbrücke eine benigne Anlagevariante ohne klinische Symptome dar [26–30]. Es kann jedoch infolge einer verminderten Blutflussrate im Koronargefäß, die durch die Gefäßkompression während der systolischen Myokardkontraktion und durch die verzögerte Gefäßrelaxation in der Diastole ausgelöst wird, zu myokardialer Ischämie, Myokardinfarkten, ventrikulären Arrhythmien und zum plötzlichen Herztod



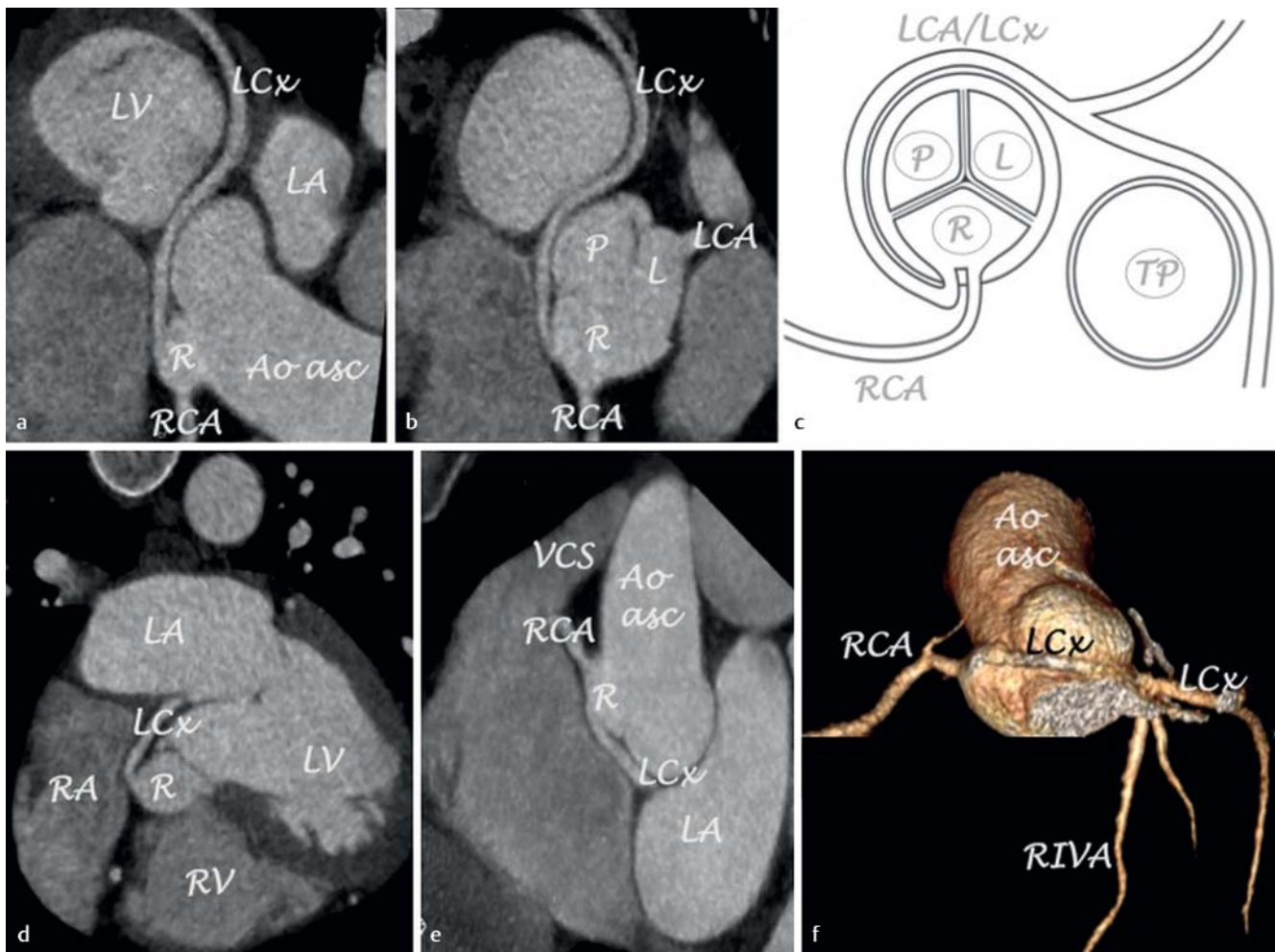

► **Abb. 7** Anomaler Abgang des LCx bzw. der LCA aus dem RCS mit retroaortalem Verlauf; **a, b** gefäßverlaufsadaptierte/„curved“ Rekonstruktion; **c** Schema; **d** CT-MPR; **e** MIP aus gefäßverlaufsadaptierter/„curved“ Rekonstruktion; **f** CT-VRT-Koronargefäßbaum; (LA: linkes Atrium; MIP: maximum intensity projection MPR: multiplanare Rekonstruktion RA: rechtes Atrium; RV: rechter Ventrikel; VCS: Vena cava superior; weitere Abkürzungen Abb. 5).

kommen [26, 30]. Das Ausmaß dieser Koronargefäßkompression wird durch anatomische Begleitfaktoren wie Länge und Lokalisation der Myokardbrücke, Dicke bzw. Tiefe des brückenbildenden myokardialen Bündels und das simultane Vorliegen einer myokardialen Hypertrophie beeinflusst. In Studien zu quantitativer Koronarangiografie und intrakoronarer Dopplersonografie wurden für hämodynamisch relevante Myokardbrücken Referenzwerte erstellt. Im Einzelnen handelt es sich hierbei um erniedrigte systolische und mittdiastolische mittlere Lumendurchmesser, erhöhte mittlere systolische und diastolische Spitzenflüsse und eine reduzierte distale koronare Flussreserve. Das prozentuale Ausmaß der Koronargefäßlumenreduktion in der Systole wird in 3 Grade eingeteilt: Grad 1 <49%, Grad 2 50–74%, Grad 3 >75% Lumenreduktion [31, 32].

Die Detektion einer Myokardbrücke spielt neben hämodynamischen Abwägungen auch eine Rolle im Rahmen einer Evaluation vor geplanter aortokoronarer Bypass-Operation, da der operative Zugang zum myokardial eingebetteten Koronarsegment erschwert ist [30]. Am häufigsten wird in der Literatur die Myokardbrücke akzidentell mittels kathetergestützter Koronarangiografie, in der der charakteristische „milking effect“ – variierende Weite des Koronarlumens in Ab-

hängigkeit vom Herzzyklus – zu beobachten ist, oder durch die MSCT des Herzens nachgewiesen [30]. Ein Vorteil der MSCT mit der Möglichkeit der gefäßverlaufsadaptierten „curved“ und multiplanaren Rekonstruktionen liegt in der simultanen Visualisierung des Gefäßlumens, der Gefäßwand, der Beziehung des Koronargefäßes zum umgebenden Myokard und zu den Herzhöhlen [4, 26, 28, 30].

Die variierende Lumenweite eines Koronarsegmentes während des Herzzyklus kann auch mit der MSCT nachgewiesen werden, indem zusätzlich zum etablierten Rekonstruktionsfenster in der Enddiastole eine weitere Rekonstruktion in der Endsystole angefertigt wird [4].

Therapie der Wahl bei symptomatischen Myokardbrücken ist die pharmakologische Applikation negativ ino- und chronotrop wirkender Betablocker zur Reduktion der Gefäßlumenkonstriktion. Zusätzlich zu den pharmakologischen Effekten in der Systole wird der frühdiaastolische Blutfluss reduziert und das systolisch/diastolische Flussverhältnis verbessert. Bei zugrunde liegenden Kontraindikationen für die Applikation von Betablockern und bei simultan zur Myokardbrücke vorliegenden Vasospasmen ist die Applikation von Kalziumrezeptorantagonisten indiziert [31].



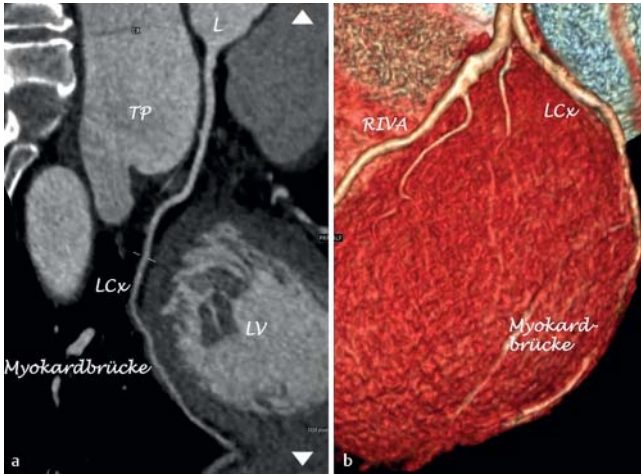

► **Abb. 8** Myokardbrücke des Ramus circumflexus (LCx); **a** gefäßverlaufsadaptierte/„curved“ Rekonstruktion; **b** CT-VRT; (Abkürzungen Abb. 5).



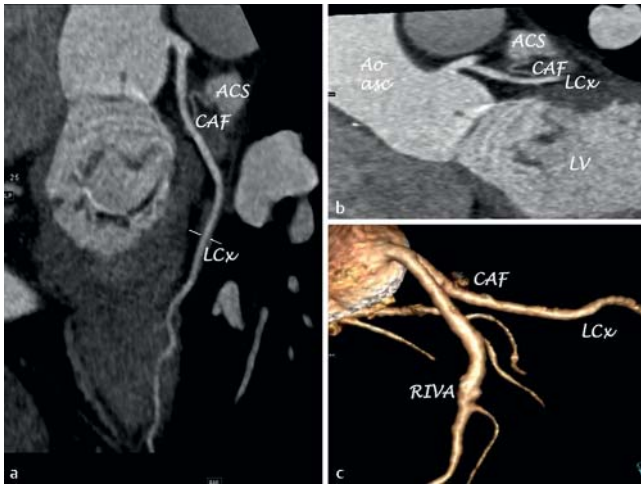

► **Abb. 9** Koronararterielle Fistel (CAF) zwischen Ramus circumflexus (LCx) und linkem Vorhof (ACS); **a** gefäßverlaufsadaptierte/„curved“ Rekonstruktion; **b** CT-MPR; **c** CT-VRT-Koronargefäßbaum; (CAF: koronararterielle Fistel; ACS: auricula cordis sinistra/linkes Vorhof; weitere Abkürzungen Abb. 5).

Eine operative Therapie ist wegen der meist benignen Anlagevariante ohne klinische Symptome in den meisten Fällen nicht erforderlich [26–30]. Eine operative Freilegung des intramyokardialen Gefäßsegmentes durch Myotomie oder Bypass-Operationen sind den wenigen, klinisch symptomatischen und hämodynamisch relevanten oder pharmakologisch refraktären Myokardbrücken vorbehalten [30].

Terminationsanomalien der Koronararterien

Zu den Terminationsanomalien zählen neben der hämodynamisch relevanten koronararteriellen Fistel (CAF) (► **Abb. 9**), auf die im Folgenden detailliert eingegangen wird, auch die koronare Arka-

de, definiert als ein angiografisch nachweisbares kommunizierendes Gefäßnetzwerk zwischen LCA und RCA, und die extrakardiale systemische Termination von Koronararterien ohne dilatierten und elongierten Gefäßverlauf, die von einer CAF abzugrenzt ist (► **Tab. 1**) [4, 6].

Koronararterielle Fistel (CAF)

Die CAF ist definiert durch eine anomale Termination einer Koronararterie. Entgegen ihrer physiologischen Termination im myokardialen Kapillargefäßbett besteht eine direkte Kommunikation mit einer Herzhöhle, mit Venen des Systemkreislaufes, der Lungen oder des Herzens oder mit den Lungenarterien [1, 3, 4, 33–40]. Die koronarangiografische Inzidenz der CAF beträgt ca. 0,1–0,2% [1, 4] und repräsentiert ca. 0,13% der Gruppe der kongenitalen Herzfehler [33]. Die RCA ist das häufiger betroffene Gefäß (60 versus LCA 40%) und eine CAF drainiert vorwiegend in den RV (45%), gefolgt von einer Kommunikation mit dem RA (25%) oder einer PA (15%) [4, 33].

Pathophysiologisch hat die Lokalisation der Gefäßtermination die führende Relevanz vor dem Ursprung der CAF. Bei einer Kommunikation mit einer vaskulären Struktur der rechten Herzhälfte liegt ein extrakardialer Links-Rechts-Shunt vor, im Falle einer Drainage zur linken Herzhälfte entsteht ein Links-Links-Shunt, vergleichbar einer Aorteninsuffizienz [4, 33]. Die Kommunikation mit einem kardialen Cavum oder vaskulären Strukturen des Niederdrucksystems führt zu Koronargefäßdilatationen und -elongationen, die ein diagnostisches Charakteristikum in der Bildgebung darstellen (► **Abb. 9**). Hierdurch entsteht ein Steal-Phänomen bzw. ein Shunt mit Umgehung des physiologisch durch die betroffene Koronararterie zu versorgenden Kapillargefäßbettes mit der potenziellen Folge einer myokardialen Ischämie [2–4]. Weitere assoziierte Komplikationen können eine Endarteriitis, LV-Dysfunktion und ventrikuläre Arrhythmien oder eine Koronargefäßdissektion oder -ruptur sein [1].

Eine CAF kann mittels Echokardiografie, MSCT, MRT und kathetergestützter Angiografie nachgewiesen werden [1, 2]. Die Domäne der MSCT besteht bei hoher Ortsauflösung im Nachweis kleiner CAF und in der simultanen dreidimensionalen Darstellung der oben angeführten potenziell kommunizierenden anatomischen Strukturen mittels multiplanarer Rekonstruktionen. Eine Empfehlung zum echokardiografiebasierten Follow-up alle 3–5 Jahre besteht bei kleinen, klinisch asymptomatischen CAF [1, 2].

Die Indikation zur Therapie mittels operativer Korrektur oder kathetergestützter Embolisationsverfahren besteht an spezialisierten Zentren bei großen CAF bzw. bei kleinen und mittelgroßen CAF in Kombination mit den genannten Symptomen oder Komplikationen [1, 2].

Zusammenfassend lassen sich die Koronararterienanomalien anatomisch in Abgangs-, Verlaufs- und Terminationsanomalien unterteilen und umfassen ein klinisch variables und anatomisch variantenreiches Spektrum, das sich erstreckt von Anlagevarianten bis hin zu pathophysiologisch und hämodynamisch relevanten Anomalien.

Die große Bedeutung der bildgebenden Diagnostik besteht in der sensitiven Detektion der selteneren, hämodynamisch relevanten Koronararterienanomalien, zu denen das ALCAPA-/Bland-White-Garland-Syndrom, der interarterielle koronararterielle Verlauf bei ACAOS, die koronararterielle Fistel und selten auch die Myokardbrücken gehören.

Bildgebende Modalität der Wahl zur anatomischen Diagnostik ist die MSCT des Herzens, während die Bedeutung der MRT neben der strukturellen insbesondere in der funktionellen Beurteilung des Herzens liegt.

Literatur

- [1] Warnes CA, Williams RG, Bashore TM et al. ACC/AHA 2008 guidelines for the management of adults with congenital heart disease: a report of the American College of Cardiology/American Heart Association Task Force on Practice Guidelines (Writing Committee to Develop Guidelines on the Management of Adults With Congenital Heart Disease). Developed in Collaboration With the American Society of Echocardiography, Heart Rhythm Society, International Society for Adult Congenital Heart Disease, Society for Cardiovascular Angiography and Interventions, and Society of Thoracic Surgeons. *J Am Coll Cardiol* 2008; 143–263
- [2] Warnes CA, Williams RG, Bashore TM et al. ACC/AHA 2008 Guidelines for the Management of Adults with Congenital Heart Disease: Executive Summary: a report of the American College of Cardiology/American Heart Association Task Force on Practice Guidelines (writing committee to develop guidelines for the management of adults with congenital heart disease). *Circulation* 2008; 2395–2451
- [3] Shriki JE, Shinbane JS, Rashid MA et al. Identifying, Characterizing, and Classifying Congenital Anomalies of the Coronary Arteries. *Radiographics* 2012; 32: 453–468
- [4] Kim SY, Seo JB, Do KH et al. Coronary Artery Anomalies: Classification and ECG-gated Multi-Detector Row CT Findings with Angiographic Correlation. *Radiographics* 2006; 26: 317–333
- [5] Angelini P, Velasco JA, Flamm S. Coronary anomalies: incidence, pathophysiology, and clinical relevance. *Circulation* 2002; 105: 2449–2454
- [6] Angelini P. Coronary artery anomalies: an entity in search of an identity. *Circulation* 2007; 115: 1296–1305
- [7] Maron BJ, Shirani J, Poliac LC et al. Sudden death in young competitive athletes. Clinical, demographic, and pathological profiles. *JAMA* 1996; 276: 199–204
- [8] Peña E, Nguyen ET, Merchant N et al. ALCAPA syndrome: not just a pediatric disease. *Radiographics* 2009; 29: 553–565
- [9] Duan X, Yu T, Wang F et al. Anomalous origin of the left coronary artery from the pulmonary artery in infants: imaging findings and clinical implications of cardiac computed tomography. *J Comput Assist Tomogr* 2015; 39: 189–195
- [10] Keith JD. The anomalous origin of the left coronary artery from the pulmonary artery. *Br Heart J* 1959; 21: 149–161
- [11] Krexi L, Sheppard MN. Anomalous origin of the left coronary artery from the pulmonary artery (ALCAPA), a forgotten congenital cause of sudden death in the adult. *Cardiovasc Pathol* 2013; 22: 294–297
- [12] Ripley DP, Gosling OE, Harries S et al. Multimodality imaging in bland-White-Garland syndrome in an adult with a left dominant coronary artery system. *Congenit Heart Dis* 2014; 9: 110–112
- [13] Pachon R, Bravo C, Niemiera M. Sudden cardiac death as a presentation of anomalous origin of the left coronary artery from pulmonary artery in a young adult. *Eur Heart J Acute Cardiovasc Care* 2014. DOI: 10.1177/2048872614562969
- [14] Takemoto K, Hirata K, Tanimoto T et al. Combined Non-Invasive Doppler Echocardiography and Coronary Computed Tomography Lead to Diagnosis of Anomalous Left Coronary Artery From the Pulmonary Artery (ALCAPA) Syndrome. *Circ J* 2015; 79: 1136–1138
- [15] Latus H, Gummel K, Rupp S et al. Cardiovascular magnetic resonance assessment of ventricular function and myocardial scarring before and early after repair of anomalous left coronary artery from the pulmonary artery. *J Cardiovasc Magn Reson* 2014; 16: 3
- [16] Komócsi A, Simor T, Tóth L et al. Magnetic resonance studies in management of adult cases with Bland-White-Garland syndrome. *Int J Cardiol* 2007; 123: 8–11
- [17] Jin Z, Berger F, Uhlemann F et al. Improvement in left ventricular dysfunction after aortic reimplantation in 11 consecutive paediatric patients with anomalous origin of the left coronary artery from the pulmonary artery. Early results of a serial echocardiographic follow-up. *Eur Heart J* 1994; 15: 1044–1049
- [18] Lange R, Vogt M, Hörer J et al. Long-term results of repair of anomalous origin of the left coronary artery from the pulmonary artery. *The Annals of Thoracic Surgery* 2007; 83: 1463–1471
- [19] Neches WH, Mathews RA, Park SC et al. Anomalous origin of the left coronary artery from the pulmonary artery. A new method of surgical repair. *Circulation* 1974; 50: 582–587
- [20] Gulati R, Reddy VM, Culbertson C et al. Surgical management of coronary artery arising from the wrong coronary sinus, using standard and novel approaches. *J Thorac Cardiovasc Surg* 2007; 134: 1171–1178
- [21] Moustafa SE, Zehr K, Mookadam M et al. Anomalous interarterial left coronary artery: an evidence based systematic overview. *Int J Cardiol* 2008; 126: 13–20
- [22] Lim JCE, Beale A, Ramcharitar S. Anomalous origination of a coronary artery from the opposite sinus. *Nat Rev Cardiol* 2011; 8: 706–719
- [23] Kamiya K, Sakakibara M, Asakawa N et al. Cardiac magnetic resonance performs better in the detection of functionally significant coronary artery stenosis compared to single-photon emission computed tomography and dobutamine stress echocardiography. *Circ J* 2014; 78: 2468–2476
- [24] Fedoruk LM, Kern JA, Peeler BB et al. Anomalous origin of the right coronary artery: right internal thoracic artery to right coronary artery bypass is not the answer. *J Thorac Cardiovasc Surg* 2007; 133: 456–460
- [25] Doorey AJ, Pasquale MJ, Lally JF et al. Six-month success of intracoronary stenting for anomalous coronary arteries associated with myocardial ischemia. *Am J Cardiol* 2000; 86: 580–582-A10
- [26] Kim SY, Lee YS, Lee JB et al. Evaluation of myocardial bridge with multidetector computed tomography. *Circ J* 2010; 74: 137–141
- [27] Amoroso G, Battolla L, Gemignani C et al. Myocardial bridging on left anterior descending coronary artery evaluated by multidetector computed tomography. *Int J Cardiol* 2004; 95: 335–337
- [28] Atar E, Kornowski R, Fuchs S et al. Prevalence of myocardial bridging detected with 64-slice multidetector coronary computed tomography angiography in asymptomatic adults. *J Cardiovasc Comput Tomogr* 2007; 1: 78–83
- [29] Ko SM, Choi JS, Nam CW et al. Incidence and clinical significance of myocardial bridging with ECG-gated 16-row MDCT coronary angiography. *Int J Cardiovasc Imaging* 2008; 24: 445–452
- [30] Konec E, Goitein O, Sternik L et al. The prevalence and anatomical patterns of intramuscular coronary arteries: a coronary computed tomography angiographic study. *J Am Coll Cardiol* 2007; 49: 587–593
- [31] Möhlenkamp S, Eggebrecht H, Ebraldize T et al. Normal Coronary Angiography with Myocardial Bridging: a Variant Possibly Relevant for Ischemia. *Herz* 2005; 30: 37–47
- [32] Pereira AB, Castro DSP, Menegotto ET et al. Myocardial bridging: therapeutic and clinical development. *Arq Bras Cardiol* 2010; 94: 175–181
- [33] Jiritano F, Prestipino F, Mastroberoberto P et al. Coronary arteriovenous fistula: to treat or not to treat?. *J Cardiothorac Surg* 2015; 10: 52
- [34] Saremi F, Patel A, Shavelle D et al. Left circumflex coronary-pulmonary artery fistula and transmediastinal participation of bronchial arteries best shown by CT. *Int J Cardiol* 2014; 177: 120–124
- [35] Stolfo D, Negri F, Pinamonti B et al. Coronary fistula of the left main artery draining in the right atrium and associated aorto-right atrial fistula. *Int J Cardiol* 2014; 175: 8–10
- [36] Vaz Silva P, Marinho JC, Pires A. Accidental finding of a giant right coronary artery aneurysm associated with a fistula to the right atrium. *Cardiol Young* 2014; 24: 528–530
- [37] Chiang JY, Wu CK, Luo JL et al. A giant left main coronary artery aneurysm with fistula to the pulmonary artery, manifested with ST-segment elevation myocardial infarction. *JACC Cardiovasc Interv* 2014; 7: 55–56
- [38] Saritas B, Ozker E, Yoruker U et al. Coronary artery fistula between left coronary artery and coronary sinus in newborn. *Thorac Cardiovasc Surg* 2013; 61: 333–335
- [39] Braden DS, O'Neal KR, McMullan MR et al. Congenital coronary arteriovenous fistula presenting with syncope. *Pediatr Cardiol* 2002; 23: 218–220
- [40] Nada F, Fedoua E, Ghita S et al. Coronary fistulas: a case series. *Oman Med J* 2014; 29: 60–63